## इनवेसिव लोब्यूलर स्तन कैंसर के संकेत्न (ILC)

स्तन कैंसर दूसरा सबसे प्रचलित कोशिकीय प्रकार लोब्यूलर स्तन कैंसर है। हो सकता है कि ILC से गाँठ न बने, यह स्व-जांच में स्तन में कठोर महसूस हो सकता है और मैमोग्राम में मुश्किल से दिखाई देता है।

अपने स्तन के बदलावों की सूचना अपने स्वास्थ्य प्रदाता को दें। यदि आपमें इनमें से कोई बदलाव होता है लेकिन मैमोग्राम की जांच नेगेटिव रहती है, तो अपने डॉक्टर के साथ अतिरिक्त इमेजिंग पर चर्चा करें।

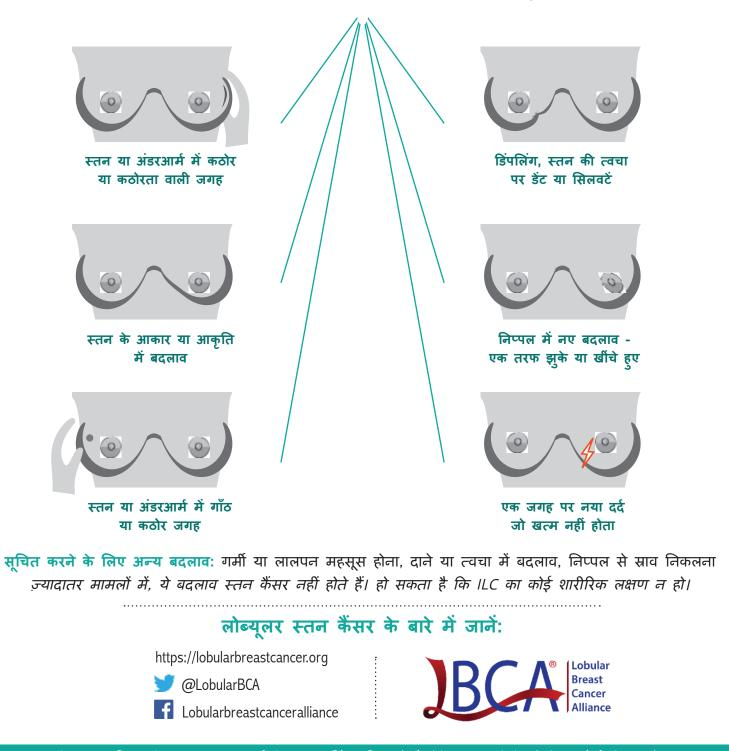

शेयर या प्रकाशित करते समय, कृपया LBCA की वेबसाइट का लिंक शामिल करें और ऐसे बदलाव करने से बचें जो मूल संदर्भ को बदल दें